

## *Le vocabulaire latin du corps humain*



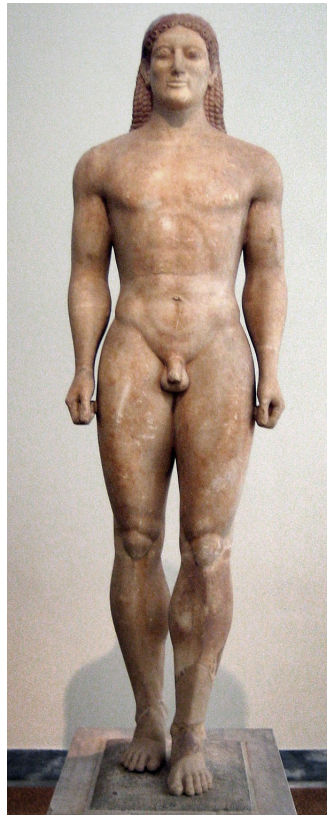

Kouros de Kroisos, vers 540-510 av J-C., Musée archéologique d'Athènes.

### **Vocabulaire :**

Caput, itis, n : la tête

Oculus, i, m : œil

Nasus, i, m : nez

Os, oris, n : bouche

Dens, entis, m : dent

Stomachus, i, m : estomac

Manus, us, f : la main

Auris, is : oreille

Lacrima, ae, f : larme

Cor, cordis, n : cœur

Genu, us, n : genou

Abdomen, inis, n : abdomen

Digitus, i, m : doigt

Lingua, ae, f : langue

Pectus, oris, n : poitrine

Sinus, i, m : sein

Coxa, ae, f : hanche

Frons, ontis, m : front

Costa, ae, f : côte

Brachium, ii, n : bras

Humerus, i, m : épaule

Intestinum, i, n : intestin

Jecur, oris, n : foie

Tergum, i, n : dos

Umbilicus, i, m : nombril

Cervices, ium, f pl : nuque

Cubitus, i, m : coude

Unguis, is, m : ongle

Mentum, i, n : menton

Pellis, is, f : peau

Tempus, oris, n : tempe

pugnus, i, m : poing

Cerebrum, i, n : cerveau

Calva, ae, f : crâne

Crus, cruris, n : jambe

Genae, arum, f pl : les joues

Maxilla, ae, f : mâchoire

Facies, ei, f : face

Jugulum, i, n : gorge

Pulmo, onis, m : poumon

Viscera, um, n pl : entrailles

Musculus, i, m : muscle

Femur, oris, n : cuisse

Tibia, ae, f : tibia